	DEPARTAMETO DE POLICIA DE CESAR AREA DE SANIDAD CESAR FORMATO UNICO DE AUTORIZACIONES	MBRE DEL E DECES CODIGO 62	ET/906

FECHA			GRADO	APELLIDOS Y NOMBRES DEL USUARIO	
DIA	MES	AÑO			
28	11	2019		PALLARES LOBO NEIDE	
TIPO FUNCIONARIO			CARNET N.	EDAD	
BN			CC49669213	AÑOS	CARRERA 17 A NO16-17
Nº DE CONTRATO			UNIDAD PRESTADORA DEL SERVICIO		
23-7-20060-2019			IMAGEN RADIOLOGICA Y DIAGNOSTICA S.A S		
TEL			SERVICIO SOLICITADO		
			RADIOGRAFIA DE RODILLA IZQUIERDA AP Y LATERAL		
5891005					
3175170295					
			ORDEN VALIDA POR 60 DIAS		
			Sujeto de auditoria		
VALOR TOTAL			VALOR EN LETRAS		

MEDICO DE REFERNCIA	SELLO AUTORIZADO	FIRMA USUARIO
	ÁREA DE SANIDAD CESAR AUTORIZADO	Neide Lobo Pallares

Página 1 de 1	PROCEDIMIENTO: CARACTERIZACIÓN DE LA POBLACIÓN Y ACTUALIZACIÓN DE DERECHOS	POLICIA NACIONAL
Código : 2AR-FR-0011		
Fecha: 25/09/2012	CONSTANCIA DE REGISTRO EN EL SUBSISTEMA DE SALUD POLICÍA NACIONAL	
VÁLIDA PARA ACCEDER A LOS SERVICIOS MÉDICOS Y RECLAMAR MEDICAMENTOS		CITAS CESAR FECHA: 24/09/2019 PAGINA No1

FECHA DE EXPEDICIÓN: **24 SEPTIEMBRE 2019** FECHA DE VENCIMIENTO: **29 FEBRERO 2020** COPIA No 1

NÚMERO DE CONSTANCIA: TELÉFONO: 5837453

MOTIVO	X	FIGURA EN SISTEMA

NÚMERO DE CARNE: TELÉFONO: 5837453 CIUDAD: **VALLEDUPAR**

EL SUSCRITO RESPONSABLE DE AFILIACIÓN Y ACTUALIZACIÓN DE DERECHOS HACE CONSTAR, QUE:

EL SEÑOR (A) **IT®. SANCHEZ ARIAS JESUS ALBEIRO CC. 77187940.**

ESTÁ COTIZANDO AL SUBSISTEMA DE SALUD DE LA POLICÍA NACIONAL Y TIENE COMO BENEFICIARIOS A:

COMPAÑERA	PALLARES LOBO NEIDE JOHANA	CC.	49669213
HIJO	SANCHEZ PALLARES SEBASTIAN	TI.	1065611498
HIJO	SANCHEZ PALLARES JESUS LEONARDO	RC.	1003239856

OBSERVACIONES: Válido como soporte de afiliación al Subsistema de Salud de la Policía Nacional, el Decreto 2353 en el art. 82. Menciona que si el régimen de excepción no contempla la posibilidad de afiliar cotizantes distintos a los de su propio régimen, "como por ejemplo lo impide el régimen militar y policial", el cónyuge del cotizante del régimen de excepción deberá permanecer obligatoriamente en el régimen contributivo y los beneficiarios (hijos) quedaran cubiertos obligatoriamente por el régimen de excepción (concepto 272311 del 28/02/2014 MINSALUD).

VALIDA HASTA EL 29 FEBRERO 2020

Agente JUAN MANUEL PADRON HOYER
Responsable de Afiliación y Actualización de Derechos

Agente JUAN MANUEL PADRON HOYER
Elaboro.

REPUBLICA DE COLOMBIA
IDENTIFICACION PERSONAL
CEDULA DE CIUDADANIA

NUMERO 49.669.213

PALLARES LOBO
APELLIDOS

NEIDE JOHANA
NOMBRES

FIRMA

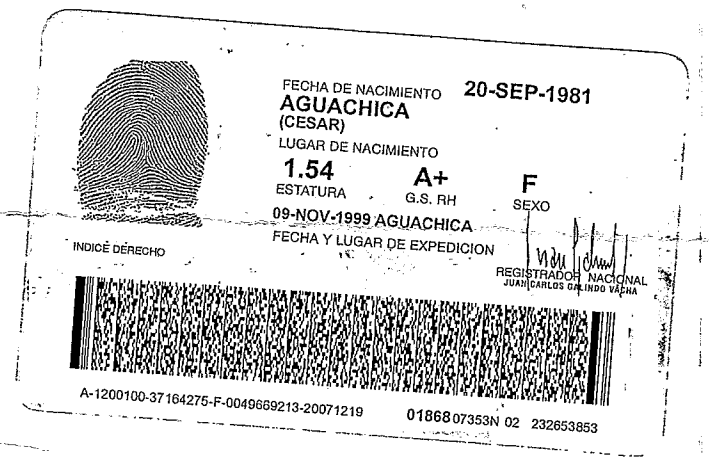

FECHA DE NACIMIENTO 20-SEP-1981
AGUACHICA
(CESAR)
LUGAR DE NACIMIENTO

1.54 ESTATURA | A+ G.S. RH | F SEXO

09-NOV-1999 AGUACHICA
FECHA Y LUGAR DE EXPEDICION

REGISTRADOR NACIONAL
JUAN CARLOS GALINDO VACHA

INDICE DERECHO

A-1200100-37164275-F-0049669213-20071219 01868 07353N 02 232653853

POLICIA NACIONAL

DIRECCIÓN DE SANIDAD
ORDEN DE SERVICIO DE IMAGENES
ESPAB VALLEDUPAR

No Orden 1911020403

Fecha de Impresión 2019/11/19 17:33:09

Paciente : CC 49669213 NEIDE JOHANA PALLARES LOBO

No. Historia : 49669213 PF 00

Tipo de Plan : EPS

Plan : PLAN INTEGRAL DE ATENCION

Tipo Vinculación : BENEFICIARIO

Fecha de Evolución : 2019/11/19

Edad : 38 A?os

Categoría : A

Ubicación Sin Asignacisn de Cama

Ámbito : Ambulatorio

Sexo : Femenino

Catastrofica	Codigo	Servicio Solicitado / Prestación	Cantidad	Prioridad
NO	873420	RADIOGRAFIA DE RODILLA AP, LATERAL +	1	NORMAL

Impresión Diagnóstica Código: M255 Deserpción: DOLOR EN ARTICULACION

Datos Clinicos de Importancia ------

Datos Relevantes de Laboratorio e Imágenes Diagnósticas Previas

DOLOR CRONICO EN RODILLA IZQ

Estudio de: (Parte del Cuerpo) RX DE RODILLA IZQUIERDA

Estudio de: (Parte del Cuerpo)

Requiere Equipo Portatil NO

Requiere Ecografo Portatil NO

Requiere Intensificador/Fluoroscopio NO

Antecedentes

Observaciones

ORDENADO

Jerson Bermúdez Orjuela
MEDICO
Universidad Metropolitana
1063 952.340

BERMUDEZ ORJUELA JERSON FABIAN

Firma:

C:\IPS\Reportes\rptpatol.rpt

IMAGEN RADIOLOGICA DIAGNOSTICA S.A.S.

824006480

DIR : Cra 17A No. 16-17 Valledupar - Cesar

PBX : (57) 5 589 10 05 Email: info@irdsas.com

ORIGINAL

Fecha : 03/12/2019
Hora : 04:25 p.m.
Página 1/1

Vence en 30 Días

CLIENTE DEPARTAMENTO DE POLICIA DEL CESAR

NIT 800140623 **Contrato:** 0229

DIRECCIÓN CL 14 15 78

FACTURA DE VENTA FVC 744521

03 dic 2019 04:27 p.m.

Código IPS 200010077901 **Plan** 0229

Paciente 49669213 NEIDE PALLARES LOBO Tipo: Cédula_Ciudadanía **Ingreso** 893649

Régimen Contributivo **Sexo** Femenino **Edad** 38 Años \ 2 Meses \ 13 Días **F. Nac.** 20/09/1981

Dirección VALLEDUPAR **Teléfono** 3132926872 **Estrato** GENERAL

Autorización ET/906 **Fec Ingreso** 03/12/2019 **Facturador** 1065613731 - MIGUEL ARIAS ARAUJO

CÓDIGO	NOMBRE	CANT	VR UNIT	AJUSTE	VR PAC	VR ENT
	PROCEDIMIENTOS DE DIAGNOSTICOS					
873420	RADIOGRAFIA DE RODILLA AP, LATERALMédico : 42494762 - MAYRA TERESA VENCE DE LUQUEZ	1,00	$ 16.226,50	$ 0,50	$ 0,00	$ 16.227,00

VALOR SUBTOTAL DE SERVICIOS PRESTADOS	
VALOR CUOTA DE RECUPERACION	
VALOR ANTICIPO	
VALOR CUOTA DE RECUPERACION RESPONSABILIDAD DEL USUARIO	$ 0,00
VALOR DESCUENTO	$ 0,00
VALOR TOTAL ORDEN DE SERVICIO	$ 16.227,00

TOTAL: DIECISEIS MIL DOSCIENTOS VEINTISIETE PESOS CON CERO CTVS M/Cte.

REPRESENTANTE LEGAL

ACEPTADA

IMAGEN RADIOLÓGICA DIAGNÓSTICA S.A.S.

FECHA: 03 DE DICIEMBRE DE 2019.

NOMBRE : NEIDE PALLARES LOBO.
IDENTIF : 49669213.
EDAD : 38 AÑOS.
ESTUDIO : RADIGRAFIA DE RODILLA IZQUIERDA.
ORDENADOR : DEPARTAMENTO DE POLICIA DEL CESAR

La densidad radiológica, forma y posición de las estructuras óseas visualizadas es normal, con corticales y superficies articulares lisas. Los espacios y relaciones articulares femorotibial, femororrotuliano y los planos grasos están conservados. No existen calcificaciones peri-articulares.

Atentamente;

DRA MAYRA VENCE DE LUQUE.
Medico Radiólogo.
Lector B certificado por NIOSH
RM 02295.
SP.

Valledupar Cesar - Carrera 17A No. 16-17 Hernando De Santana
PBX: 589 1005 / Celular: 350 860 6105
Sede La Jagua de Ibirico
Diagonal 1 No. 3A-173 Tel. 576 9786 / Cel. 315 243 8261
La Loma - Av. Principal Calle 10 No. 19-11
Tel. 553 3433 / Cel. 316 227 6924